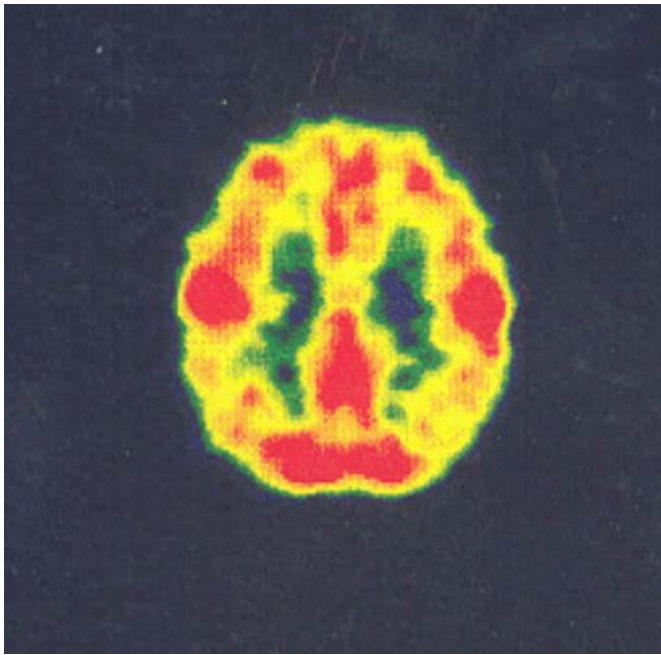
Figuur 6.21. Voorbeeld van een PET-scan.



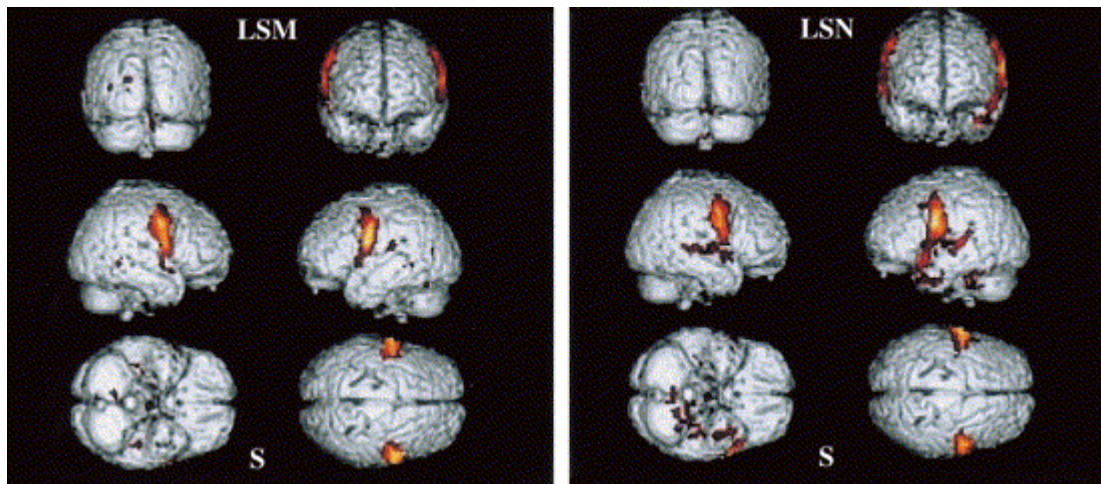

Figuur 6.22. Voorbeeld van fMRI-beelden. Activatie (gekleurde delen) bij hardop lezen in vergelijking met stillezen; links lezen van zinvolle spraak, rechts lezen van nonsenswoorden.